## ПАТОЛОГИЯ ПЛЕЧЕВОГО СУСТАВА

Виды болезненной дуги в плечевом суставе по М. и Д. Доэрти, 1993

:

- 1) *верхняя – поражение акромиально-ключичного сустава (АКС)*
- 2) *средняя – бурсит надостной/субакромияльной мышцы*



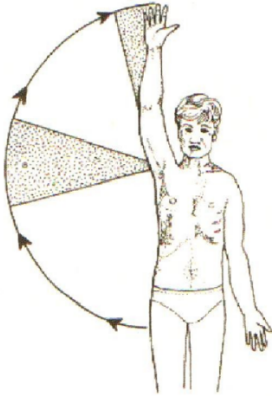

### МФБС

#### Лестничные мышцы

Проба на спазм. Максимально повернуть голову в больную сторону и сильно прижать подбородок к ключице. Лестничные мышцы сократятся и триггерные точки в них активируются. В результате пациент почувствует усиление боли.

Проба Адсона: если на стороне синдрома передней лестничной мышцы поднять руку и сюда же наклонить голову, то там, где обычно проверяют пульс на запястье - пульса не будет.